	DEPARTAMETO DE POLICIA DE CESAR AREA DE SANIDAD CESAR **FORMATO UNICO DE AUTORIZACIONES**	MBRE DEL E DECES CODIGO 62	ET/671

FECHA			GRADO	APELLIDOS Y NOMBRES DEL USUARIO	
DIA	MES	AÑO		**NIETO PALOMINO MALVIS**	
21	11	2019			
TIPO FUNCIONARIO			CARNET N.	EDAD	
BN			CC49552344	AÑOS	CARRERA 17 A NO16-17
Nº DE CONTRATO			UNIDAD PRESTADORA DEL SERVICIO		
23-7-20060-2019			**IMAGEN RADIOLOGICA Y DIAGNOSTICA S.A S**		
TEL			SERVICIO SOLICITADO		
			ECOGRAFIA VAGINAL /		
5891005			SONOMAMOGRAFIA O ULTRASONIDO DE SENO CON TRANSDUCTOR		
3175170295			ALTA FRECUENCIA		
			ORDEN VALIDA POR 60 DIAS		
			Sujeto de auditoria		
VALOR TOTAL			VALOR EN LETRAS		

MEDICO DE REFERENCIA	SELLO AUTORIZADO	FIRMA USUARIO
Hugo Alberto Martinez P. Médico Cirujano - Unilibre - C.C. 77.0[illegible] R.M. 00328 Auditor Médico	AUTORIZADO	

MINISTERIO DE DEFENSA NACIONAL
CC49552344
Documento de identificación
CASUR
NIETO PALOMINO
Apellidos
MALVIS ROSA
Nombres
CONYUGE
PERMANENTE
Fecha de vencimiento
CC1065888779
Titular
AGENTE (R)
Calidad del beneficiario

REPUBLICA DE COLOMBIA
IDENTIFICACION PERSONAL
CEDULA DE CIUDADANIA
NUMERO 49.552.344
NIETO PALOMINO
APELLIDOS
MALVIS ROSA
NOMBRES
FIRMA

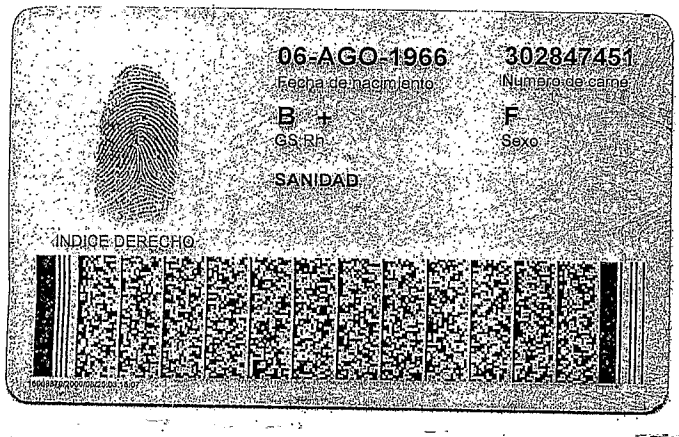
06-AGO-1966
Fecha de nacimiento
302847451
Numero de carne
B +
G.S. Rh
F
Sexo
SANIDAD
INDICE DERECHO

FECHA DE NACIMIENTO 06-AGO-1966
CURUMANI
(CESAR)
LUGAR DE NACIMIENTO
1.49
ESTATURA
B+
G.S. RH
F
SEXO
09-DIC-1985 CURUMANI
FECHA Y LUGAR DE EXPEDICION
INDICE DERECHO
REGISTRADOR NACIONAL
A-4800100-68118465-F-0049552344-20030904 0205408234706 01 144578552

FECHA: 02 DE DICIEMBRE DE 2019.

NOMBRE	: MALVIS NIETO PALOMINO.
IDENTIF	: 49552344.
EDAD	: 52 AÑOS.
ESTUDIO	: ECOGRAFIA DE MAMA.
ORDENADOR	: DEPARTAMENTO DE POLICIA AREA DE SANIDAD

Se realiza ecografía mamaria con transductor lineal de alta frecuencia, evidenciándose:
Mamas de mediano volumen, de componente estructural fibroadiposo.
En mama derecha en hora XII SA se visualizó una imagen nodular, hipoecogénica, de bordes irregulares, mal definido, de probable origen sólido, que mide 10.1mm x 6.6mm, dadas las características se sugiere complementar con mamografía.
En mama izquierda en hora XII se visualizó imagen anecoica, de aspecto líquido, de bordes lisos, que mide 6.6mm.
Conducto mamario de calibre normal.
Piel, areola y pezón de aspecto normal.
Prolongaciones axilares libres de imágenes sugestivas de ganglio.

IMPRESIÓN DIAGNOSTICA:

- BI RADS 0 (estudio insuficiente).
- Nódulo de probable origen sólido, de bordes irregulares, mal definido, de la mama derecha, se sugiere realizar mamografía para mejor valoración.
- Quiste de mama izquierda.
-

Atentamente;

DR. INGRID DALLANA AVILEZ GONZALEZ.
Medico Radiólogo.
R.M. 20564-04.
YB.

IMAGEN RADIOLÓGICA DIAGNÓSTICA S.A.S.

FECHA: 02 DE DICIEMBRE DEL 2019.

NOMBRE : MALVIS ROSA NIETO PALOMINO.
IDENTIF : 49552344.
EDAD : 53 AÑOS.
ESTUDIO : ECOGRAFIA TRANSVAGINAL.
ORDENADOR : DEPARTAMENTO DE POLICIA DEL CESAR

Se realiza ecografía transvaginal con transductor intracavitario de 7.5Mhz, evidenciándose:
Útero no visualizado acorde con su antecedente quirúrgico.
Cúpula vaginal de aspecto normal.
Ambos ovarios disminuidos de tamaño acorde a su grupo etario.
El ovario derecho mide 1.3cm x 0.8cm x 0.8cm; para un volumen de 0.4cc.
El ovario izquierdo mide 1.7cm x 1.2cm x 0.8cm; para un volumen de 0.9cc.
Adyacente al ovario izquierdo se observa una imagen anecoica, de aspecto quístico, de paredes finas, mide 1.1cm x 0.8cm.
No se evidencio líquido libre en fondo de saco al momento del estudio.

IMPRESIÓN DIAGNOSTICA:

- Estado post-histerectomía
- Ambos ovarios con cambios post-menopáusicos.
- Quiste simple para-ovárico izquierdo.

Atentamente;

DRA. ASFEL OSPINO.
Medico Radiólogo.
RM.18559.
NP.

ESE HOSPITAL ROSARIO PUMAREJO DE LOPEZ
NIT: 892399994

SOLICITUD DE EXÁMENES

EVOLUCION MEDICA DE ESPECIALISTAS - HOSPITALIZACIÓN Y URGENCIAS

Nº Historia Clínica: 49552344 **Nº Folio:** 26 **Folio Asociado:** **Fecha Folio:**12/07/2019 08:11:52 a.m.

DATOS PERSONALES

Nombre Paciente: MALVIS NIETO PALOMINO
Identificacion: 49552344 **Sexo:** Femenino
Fecha Nacimiento: 06/agosto/1966 **Edad Actual:** 52 Años \ 11 Meses \ 6 Días
Estado Civil: Soltero
Dirección: CENTRO
Teléfono: 3205014522-3006412301
Procedencia: VALLEDUPAR
Ocupación:

DATOS DE AFILIACIÓN

Entidad: MINISTERIO DE DEFENSA NACIONAL POLICIA NACIONAL- DEPARTAMENTO DE POLICIA CESAR
Régimen: Regimen_Simplificado
Plan Beneficios: MINISTERIO DE DEFENSA NACIONAL POLICIA NACIONAL- DEPARTAMENTO DE POLICIA CESAR - AMBULATORIO
Nivel - Estrato: REGIMEN ESPECIAL

DATOS DEL INGRESO

Responsable:
Teléfono Resp:
Dirección Resp:
Nº Ingreso: 2112886 **Fecha:** 12/07/2019 07:50:22 a.m.
Finalidad Consulta: No_Aplica
Causa Externa: Enfermedad_General

DIAGNOSTICO: N609 - DISPLASIA MAMARIA BENIGNA, SIN OTRA ESPECIFICACION

LISTADO DE EXAMENES		AREA SERVICIO: 027	APOYO DIAGNOSTICO - IMAGENOLOGÍA	
			CANTIDAD	ESTADO
CODIGO	DESCRIPCION			
31102	ECOGRAFIA VAGINAL PARA DIAGNOSTICO GINECOLOGICO U OBSTETRICO		1	Rutinario
06 MESES .				
31118	SONOMAMOGRAFIA O ULTRASONIDO DE SENO CON TRASDUCTTOR DE ALTA FRECUENCIA		1	Rutinario
06 MESES .				

Total Ítems: 2

SANDRA MILENA NUÑEZ CUELLO

5014

Direccion: Calle 16C No. 17 - 141 Barrio Santana (Avenida La Popa)
Fax: (57 + 5) 5748451
PBX:(57 + 5) 5712339 Valledupar - Colombia

Id:

DATOS PERSONALES

Nombre Paciente:	MALVIS NIETO PALOMINO	**Identificación:**	49552344	**Sexo:**	Femenino
Fecha Nacimiento:	06/agosto/1966 **Edad Actual:** 52 Años \ 11 Meses \ 6 Días	**Estado Civil:**	Soltero		
Dirección:	CENTRO	**Teléfono:**	3205014522-3006412301		
Procedencia:	VALLEDUPAR	**Ocupación:**			

DATOS DE AFILIACIÓN

Entidad:	MINISTERIO DE DEFENSA NACIONAL POLICIA NACIONAL-DEPARTAMENTO DE POLICIA CESAR	**Régimen:**	Regimen_Simplificado
Plan Beneficios:	MINISTERIO DE DEFENSA NACIONAL POLICIA NACIONAL-DEPARTAMENTO DE POLICIA CESAR - AMBULATORIO	**Nivel - Estrato:**	REGIMEN ESPECIAL

DATOS DEL INGRESO **FOLIO Nº 26** **(Fecha: 12/07/2019 08:11 a.m.)**

Responsable: **Teléfono Resp:**

Dirección Resp: **Nº Ingreso:** 2112886 **Fecha:** 12/07/2019 07:50:22 a.m.

Finalidad Consulta: No_Aplica **Causa Externa:** Enfermedad_General

DETALLE

G2N0C2A0 POMEROY. CICLOS: HISTERECTOMIA + SOU . 2015 X SANGRADOS HIPERMENORRAGICOS .
TUMOR DE OVARIO
NODULARIDAD FISIOLOGICA MAMARIA .

LABS:
ECO DE MAMAS : 15.08.18: CONDICION FIBROQUISTICA MAMARIA MICROQUISTICA .BIRADS CII.
ECO TV . 29.08.19: UTERO +OVARIO DERECGHHO NO VISUALIZADO . QUYISTE SIMPLE DE OI: 22X16 Y 36X30MMS .
MMG BILAT. BIRADS 2 03 .07.19.
FFV NORMAL . 05-07.19.
ECO CTV . 03.07.19: HTA + OFORECTOMIA DERECHA. QUISATE SIMPLE UNILOCULAR DE OIZQDO DE 18X 11 X12 MMS .
ECO DE MAMAS 03.07.19: QUISTE SIMPLES BIRADS 2 EN MAYOR DE MAMA IZQDA HORA XII DE 4.1 MMS Y
MAMADERECHA HORA IX DE 3.6 MMS .
EXAMEN FISCIO .
SIN MASAS NO MEGALIAS NO DOLOR PELVICO .
G.U: CUPULA SANA SIN LESION MACRSWOCPICA .
EXT NORMALES .

CD.
ECO DE MAMAS ECO TV EN 06 MESES .
LIBRIFICANTE VAGINAL
ESTROGENOS CONJUGADOS CREMA VAGINAL LUNES Y JUEVES . #4 TUBOS.

CITA CON RESULTADOS .

EXAMENES

CANT	NOMBRES
1	31102 - ECOGRAFIA VAGINAL PARA DIAGNOSTICO GINECOLOGICO U OBSTETRICO 06 MESES .
1	31118 - SONOMAMOGRAFIA O ULTRASONIDO DE SENO CON TRASDUCTTOR DE ALTA FRECUENCIA 06 MESES .

DIAGNOSTICOS

CODIGO	NOMBRE	
N609	DISPLASIA MAMARIA BENIGNA, SIN OTRA ESPECIFICACION	Ppal [x] Fo Presuntivo
D391	TUMOR DE COMPORTAMIENTO INCIERTO O DESCONOCIDO DEL OVARIO	Ppal [ ] Fo Presuntivo